

SCM CARDIOLOGIE CLINIQUE CLAUDE BERNARD
CARDIOLOGIE
EchoDoppler des Troncs Supra-Aortiques

Nom : **LANOYE, GERARD**
Né(e) le : **05/09/1945**

Date : **20/03/2023**
Médecin : **Dr ARNAUDIS**

Droit

Rt ACC Syst	83.49 cm/s
Rt ACC téléD	0.00 cm/s
Rt ACC IR	1.00
Rt ACI/ACC Syst	-
Rt ACI/ACC téléD	
Rt Vert Syst	71.67 cm/s
Rt Vert téléD	29.74 cm/s
Rt Vert IR	0.59



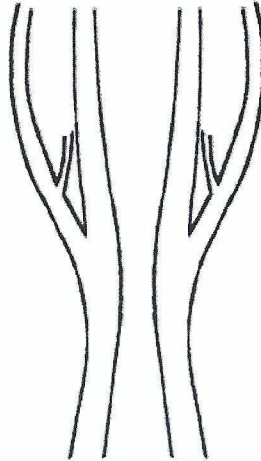

Gauche

Lt ACC Syst	34.51 cm/s
Lt ACC téléD	0.00 cm/s
Lt ACC IR	1.00
Lt ACI/ACC Syst	2.57
Lt ACI/ACC téléD	
Lt ACI Syst	88.83 cm/s
Lt ACI téléD	37.36 cm/s
Lt ACI IR	0.58

Conclusion

occlusion de l'ACI droite
sténose pré occlusive de l'ACI gauche
Les vertébrales sont perméables et de sens physiologique
Les sous clavières sont triphasiques

**Au total : Occlusion de l'ACI droite ostiale et sténose pré occlusive de l'ACI gauche ,
redevable d'un angio scanner et d'un avis neurologique**

Nom : LANOYE, GERARD

Date : 20/03/2023

